

# rachide lombare

Corpo vertebrale della dodicesima dorsale

Apofisi articolare inferiore del primo metamero lombare (punteggiata)

Articolazione interapofisaria fra L1 ed L2 (punteggiata)

Apofisi spinosa di L2 (punteggiata)

Piatto epifisario

Contorno del piatto

Aletta sacrale

Corpo vertebrale di L5

Dodicesima costa

Apofisi traversa di L1

Apofisi articolare superiore di L2

Peduncolo (visto 'd'infilata')

Emilamina posteriore di

Spazio intersomatico

Bordo laterale del corpo di L3

Contorno superiore

Parte craniale della sincondrosi

Bordo del piatto limitante



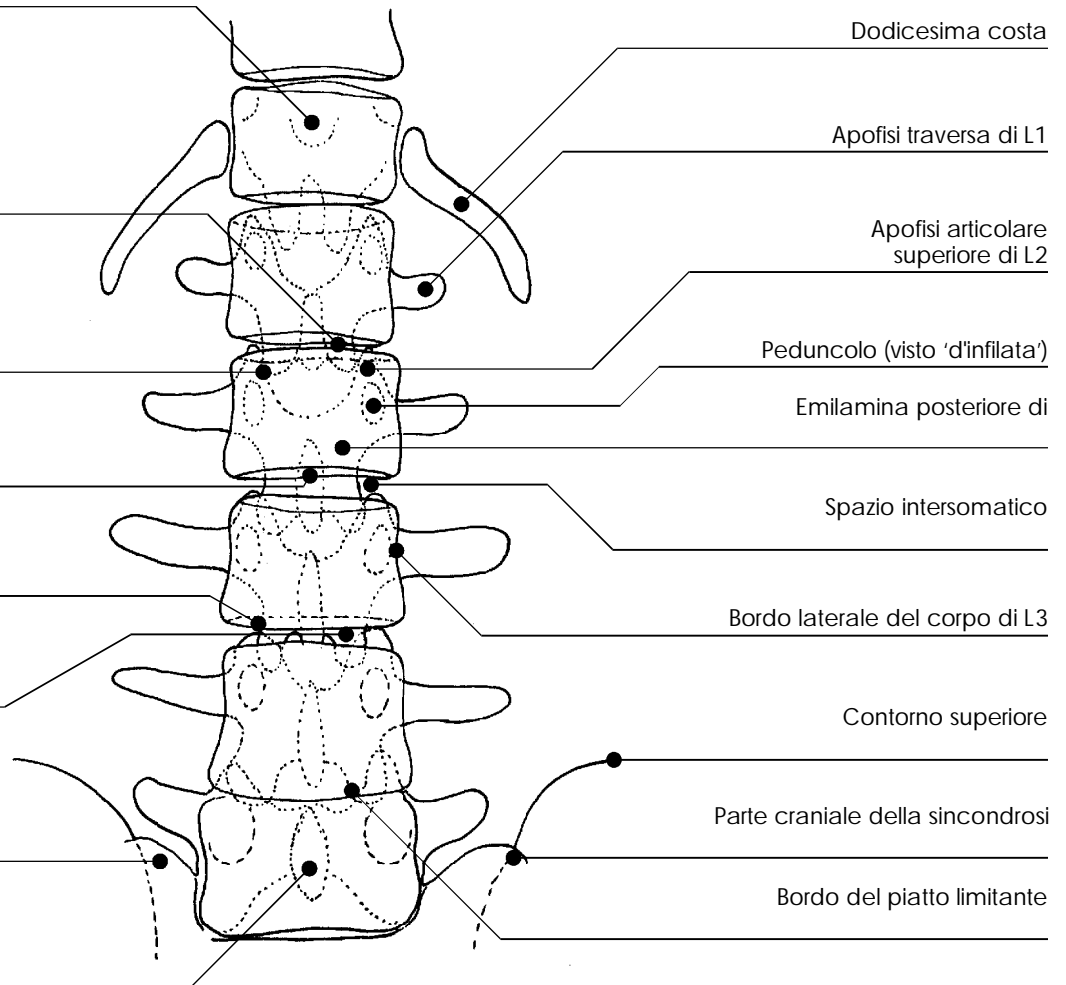

PROIEZIONE ANTERO-POSTERIORE (frontale)

# rachide lombare



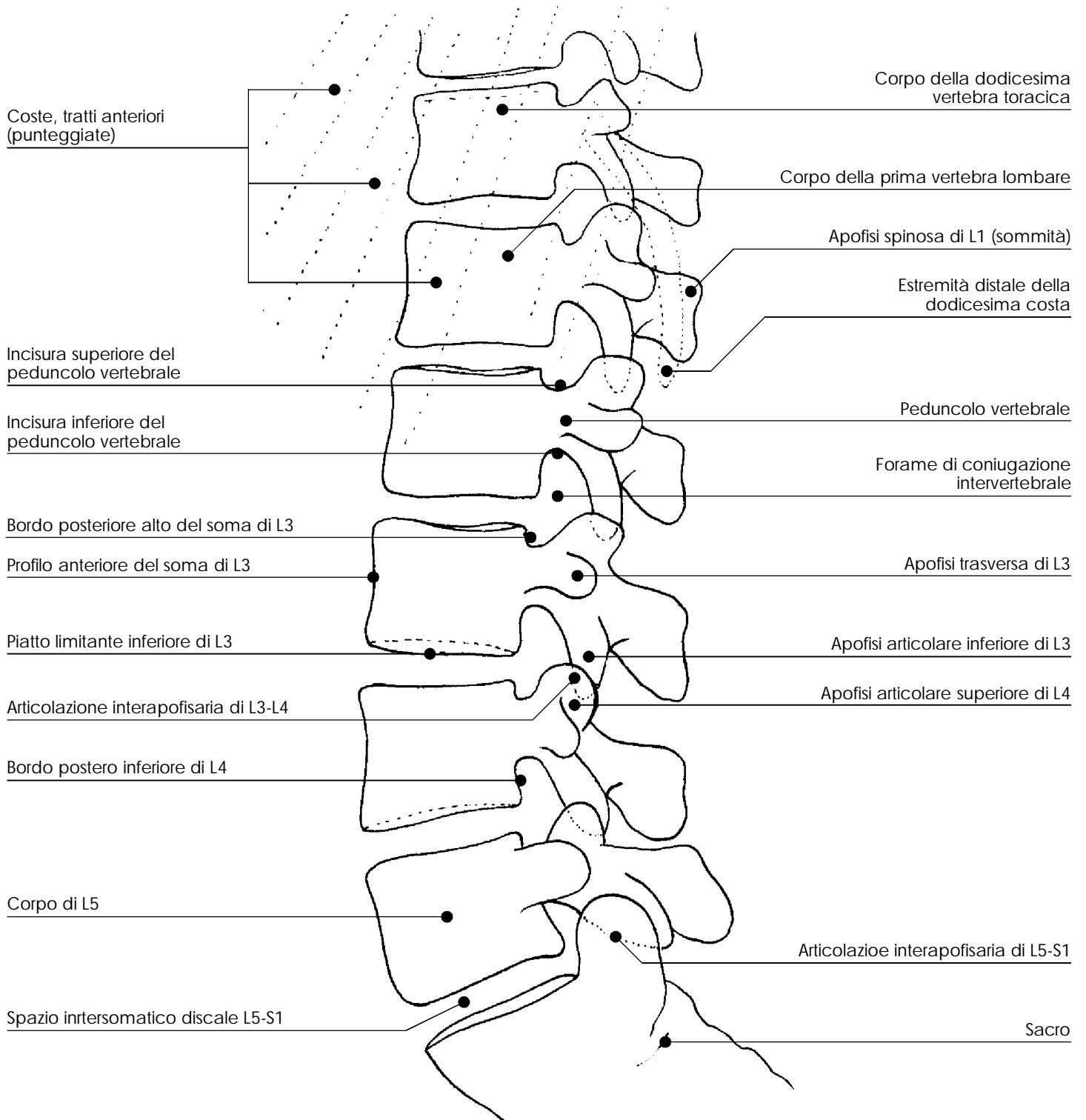

# rachide lombare

