

dito indice della mano

Capo distale della terza o ultima falange o falangetta

Corpo della terza falange

Spazio articolare fra la terza e seconda falange

Corpo della seconda falange, o falangina

Spazio articolare fra seconda e prima falange

Prima falange

Spazio articolare fra secondo metacarpo e prima falange

Testa del secondo metacarpo

PROIEZIONE POSTERO-ANTERIORE (dorso-palmare)



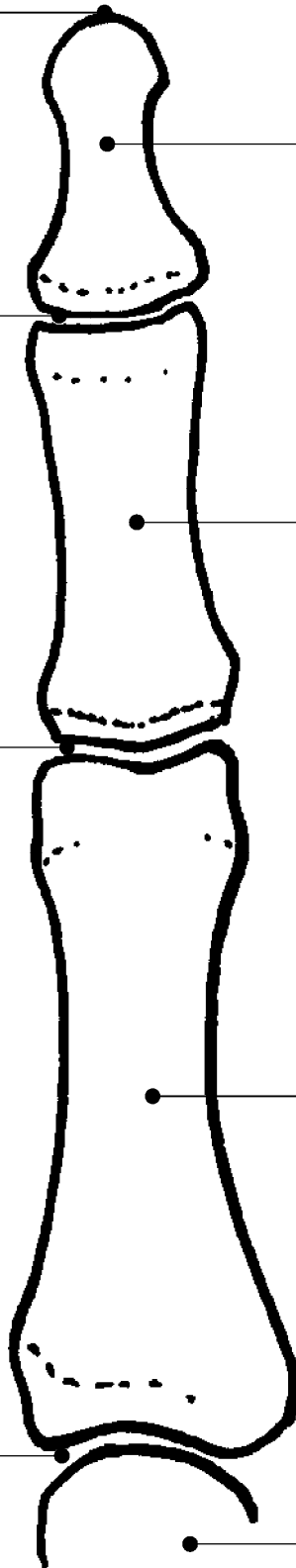

dito indice della mano

